

Presentación del nuevo caso clínico

En el próximo número se publicará el diagnóstico, manejo y tratamiento de este caso.

CASO CLÍNICO

Se presenta el caso de una niña caucásica de 12 años, sin antecedentes patológicos de interés, que consultó por una lesión móvil en la rodilla derecha de 2 meses de evolución. No recordaba ningún traumatismo previo. Le ocasionaba dolor con la presión, pero no repercutía en la funcionalidad. La lesión era palpable en ocasiones, mientras que, en otros momentos, desaparecía. En la exploración, se observó un nódulo firme, redondeado, color piel, de alrededor de 1 cm, desplazable ampliamente sobre planos profundos (*Figura 1*), que desaparecía en la zona superior de la rodilla.

¿Cuál es su diagnóstico?

- Quiste epidérmico.
- Quiste sinovial de la rodilla.
- Granuloma anular profundo.
- Nódulo reumatoideo.
- Necrosis grasa encapsulada o lipoma móvil encapsulado.

FIGURA 1. Palpación del nódulo



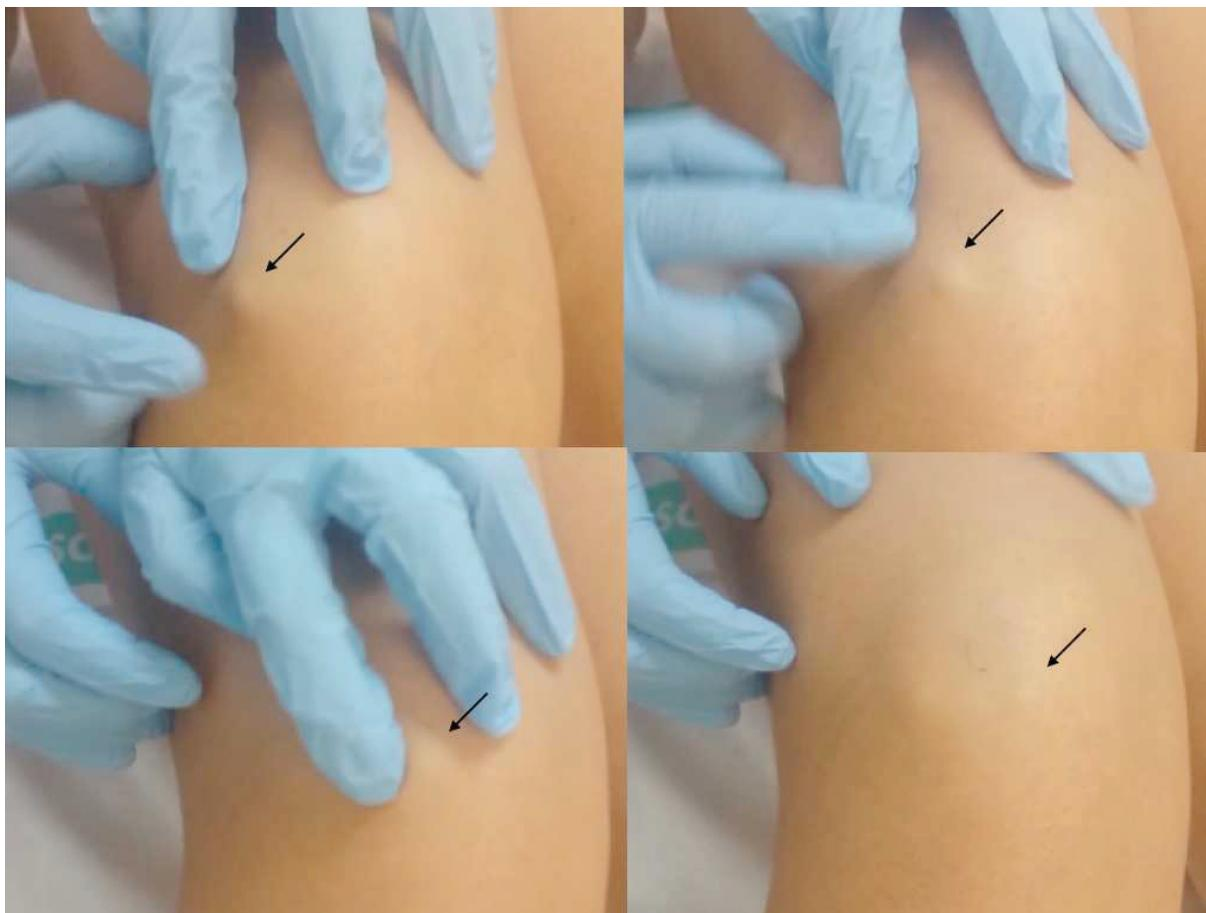

Para poder votar ingrese a: <http://www.sap.org.ar/archivos>